



## 症例1 この画像を見たら何を問診しますか？

30代, 男性。検診にて異常陰影の指摘あり。



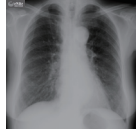

## 症例2 正常そうな画像。声は大きいけれど歩くと苦しい…

70代, 女性。呼吸苦。



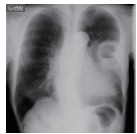

## 症例3 抗生剤が少しも効かない。壁の厚さがポイント？

70代, 女性。40°Cの高熱と著明な白血球の増多。



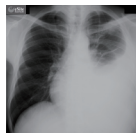

## 症例4 熱帯の小魚の群れが見える!?

40代, 男性。血痰あり。



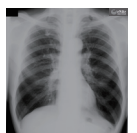

## 症例5 わずかな左右差に気づけるか!?

60代, 男性。咳嗽あり。



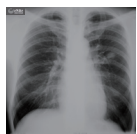

## 症例6 2年の間に出現した結節影

30代, 男性。検診にて異常陰影の指摘あり。



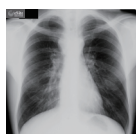

## 症例7 出身国も重要なポイントになる疾患

30代, 男性。会社の定期検診で異常陰影の指摘あり。



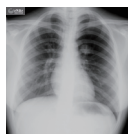

## 症例8 1枚の単純写真でわかること

10代後半, 女性。検診にて異常陰影の指摘あり。



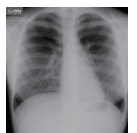

## 症例9 側面像もあるからわかる

10代前半, 女性。発熱と咳嗽あり。



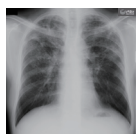

## 症例10 なぜこの画像で無症状??

30代, 男性。検診にて異常陰影の指摘あり。